

Líkamshlutar á asersku

Helstu líkamshlutar á asersku

höfuð	baş
handleggur	qol
hönd	əl
fótleggur	qıç
hné	diz
fótur	ayaq
kviður	qarın
öxl	çıyın
háls	boyun
rass	göt
bak	kürək
finger	barmaq
tá	ayaq barmağı



www.flashcardo.com/is/leifturspjoeld-a-asersku/

Hlutar höfuðsins á asersku

nef	burun
auga	göz
eyra	qulaq
munnur	ağız
vör	dodaq
hár (höfuð)	saç

skegg

saqqal

kinn

yanaq

haka

çənə

tunga

dil



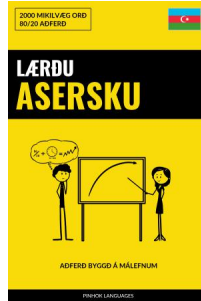

www.pinhok.com/is/laerdu-asersku/

Líffæri á asersku

hjarta

ürək

lunga

ağciyər

lifur

qaraciyər

nýra

böyrək

æð

vena

slagæð

arteriya

magi

mədə

þarmur

bağirsaq

þvagblaðra

sidik kisəsi

heili

beyin

taug

sinir

bris

mədəaltı vəzi

gallblaðra

öd kisəsi

